

Một bé s sinh ra ở i Sài Gòn có b n chân và hai mông s phải phẫu thuật để b b t các chi th th a.



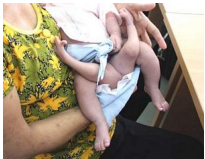

Em bé s sinh ra ở i Sài Gòn ngày 14 Tháng Chín, 2009 và a qua, v i 4 chân và hai mông, có th là m t tr ng h p song sinh không hoàn ch nh. (Hình: VNE)

SÀI GÒN (NV) - Một bé s sinh ra ở i Sài Gòn có b n chân và hai mông s phải phẫu thuật để b b t các chi th th a.

“N ng 3.6 kg, ph n trên c a c th gi ng nh bao tr khác, tuy nhiên con c a m t s n ph q n 4, Sài Gòn, i có đ n 2 mông và 4 chân.” Báo đ n t VNExpress cho hay nh v y hôm Th Hai và cho bi t ti p r ng, “Hai chân chính v i đ y đ bàn chân và các ngón, hai chân còn i nh h n, bàn chân teo qu p. Gi a hai chi ph có b ph n sinh đ c nam không rõ ràng và không tinh hoàn. B ph n sinh đ c n n m gi a hai chi chính nh ng b ph n ph che l p.”

Ng n tin đ n i các bác sĩ nói em bé là con gái. Theo nh n đ nh ban đ u c a các bác sĩ thì, “đây có th là tr ng h p song sinh dính li n nh ng m t bé đã không phát tri n thành hình đ ng hoàn ch nh.”

Bà m 32 tu i cho bi t bà đã “không đ n b nh vi n khám hay siêu âm trong su t quá trình mang thai nên hoàn toàn không bi t tr c con mình b d d ng đ can thi p s m.”

“Ngày 14 Tháng Chín, th y đau b ng, tôi vào b nh vi n T Dũ nh ng v a nh p vi n đã có d u hi u sinh nên đ c chuy n ngay vào phòng sinh mà ch a k p siêu âm thăm khám. Chính vì th khi các bác sĩ đ a bé ra, tôi m i bi t con mình b d t t,” ng i m k .

S n ph c ũng cho hay, ch ng bà năm nay 43 tu i, ki m s ng cho gia đình b ng công vi c b c x p. Dù nghèo nh ng v ch ng h đã có t ng c ng tám ng i con. B y đ a tr c ra đ i hoàn toàn bình th ng.

Theo ngu n tin trên, sau khi ra đ i, bé d t t nói trên đ c chuy n đ n “khoa chuyên sâu S Sinh b nh vi n Nhi Đ ng 1,” đ đ c theo dõi ch ph u thu t tách chi th a. Các bác sĩ cho bi t tình tr ng s c kh e c a cháu bé hi n khá t t. Còn bà m bé nói con bà bú r t kh e, đi tiêu ti u bình th ng.

“Theo Bác Sĩ Đào Trung Hi u, phó giám đ c b nh vi n Nhi Đ ng 1, các bác sĩ đã ti n hành ch n đoán, xét nghi m và s ph u thu t tách chi, tuy nhiên v n ch a đ nh ngày c th .” VNExpress vi t.

Hai ngày tr c, VNExpress có b n tin nói b nh vi n đa khoa C n Th đã gi i ph u l y “Kh i thai d đ ng có đ u tóc và tay chân không rõ ràng ra kh i l ng ng c m t ph n 42 tu i.”

Ngu n tin nói, “Các bác sĩ cho bi t, đây là tr ng h p thai trong thai, t c kh i thai này đã n m s n trong ng c c a b nh nhân t khi bà đ c sinh ra. Đây chính là bào thai song sinh v i b nh nhân, nh ng không s ng đ c l p đ c. S dĩ nó t n t i su t 42 năm qua nh có m ch máu n i v i c th ch mình.”

M t tr ng h p khác, ngày 23 Tháng Hai, năm 2008, VNExpress nói “Kh i thai n ng 800 gam v i đ y đ chân tay, b ph n sinh đ c” đ c b nh vi n Nhi Đ ng 1, Sài Gòn, l y ra kh i c th cô ch gái 19 ngày tu i. Theo các bác sĩ, đây là tr ng h p “thai trong thai” r t hi m g p. Sau ca ph u thu t kéo dài 1 gi 30 phút ngày 21 Tháng Hai, kh i thai “em” đ c l y ra, đã ch t, trong khi cô ch hoàn toàn kh e m nh và đang đ c theo dõi t i khoa chăm sóc nhi c a b nh vi n.”

Tách thành công chi th a c a cô bé 4 chân

Sau ba gi đ ng h ph u thu t, khung ch u và hai chân th a c a bé gái m t tháng tu i đã đ c các bác sĩ B nh vi n Nhi Đ ng 1, TP HCM, tách r i thành công.

Phó giám đ c b nh vi n - Trẻ ng êkip ph u thu t, bác sĩ Đào Trung Hi u cho hay, đây là ca m tách r i thai dính li n thành công v t mong đ i. B i trong th i gian ng n, các bác sĩ ch ng nh ng tách an toàn hai chân th a, mà còn t o hình đ b nh nhi có dáng nh m t tr bình th ng.

Ông Hi u cho bi t, tr c khi m , êkip đã r t lo ng i m t s v n đ , nh : hai chân và mông th a bám quá ch t vào thân chính, khi n x ng mu c a bé có th b dẫn r ng gây l bàng quang sau ph u thu t; thân trên bám sát thân đ i nên có th c quan sinh d c b h ng; ph n tách b đ c n i b i hai m ch máu r t l n đ m t máu khi m . Nh ng lo ng i này cu i cùng đã đ c x lý hoàn h o.

“Đi u ph n kh i nh t là t cung, âm đ o và b ph n sinh d c ngoài c a bé đã đ c b o v . Các m ch máu sau ph u thu t v n nuôi ph n đ i c th . Vi c khép x ng mu cũng đ c th c hi n t t”, bác sĩ Hi u nói.

Cũng theo ông Hi u, hi n s c kh e c a bé hoàn toàn bình th ng và v sau này em có th đi đ ng và sinh ho t nh nh ng tr khác.

Ngày 14/9, s n ph 32 tu i chuy n đ và sinh t i B nh vi n T Dũ, song em bé v a chào đ i đã khi n các bác sĩ và b m phát ho ng vì có đ n 4 chân.

Kh ng đ nh đây là tr ng h p thai dính li n, các bác sĩ B nh vi n T Dũ chuy n bé sang B nh vi n Nhi Đ ng 1, n i t ng m thành công nhi u ca song sinh dính li n, đ theo dõi và ch n đoán ph u thu t.